11. 女性 71歳

真菌（カビ）が繁殖しています。



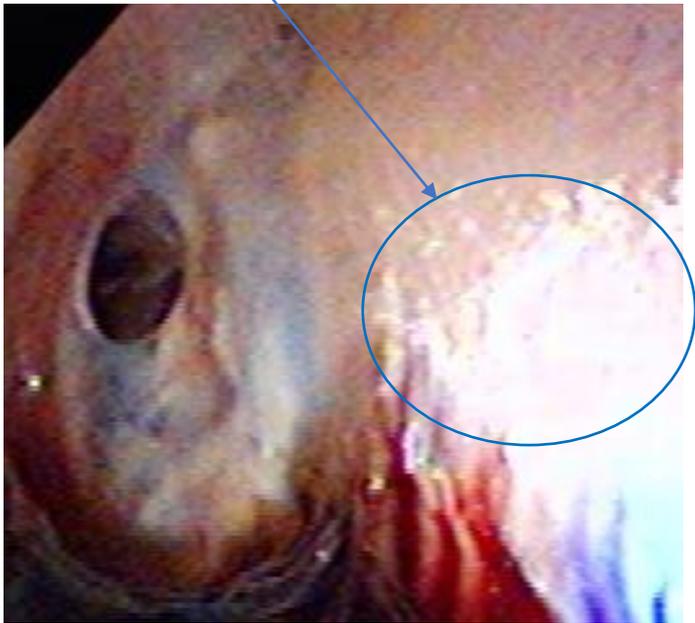

再生前：右側の白く見えるのはカビの胞子です。

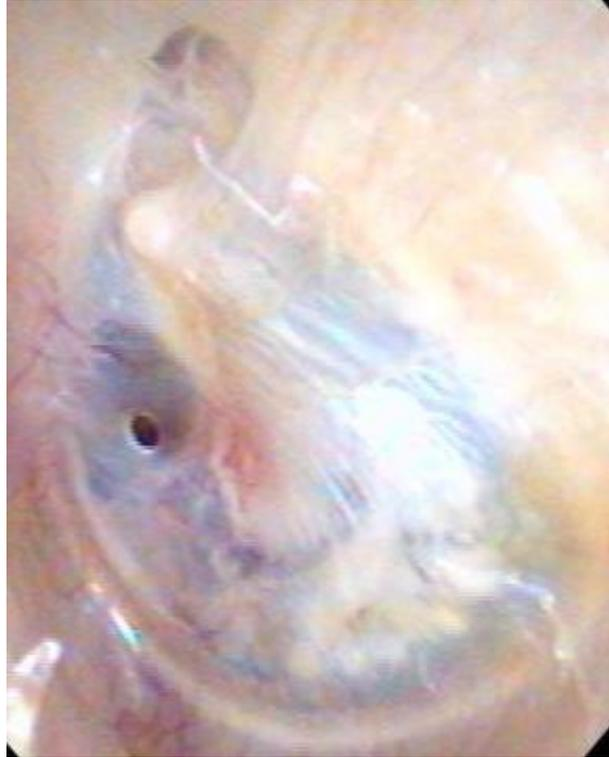

再生術後6ヵ月目



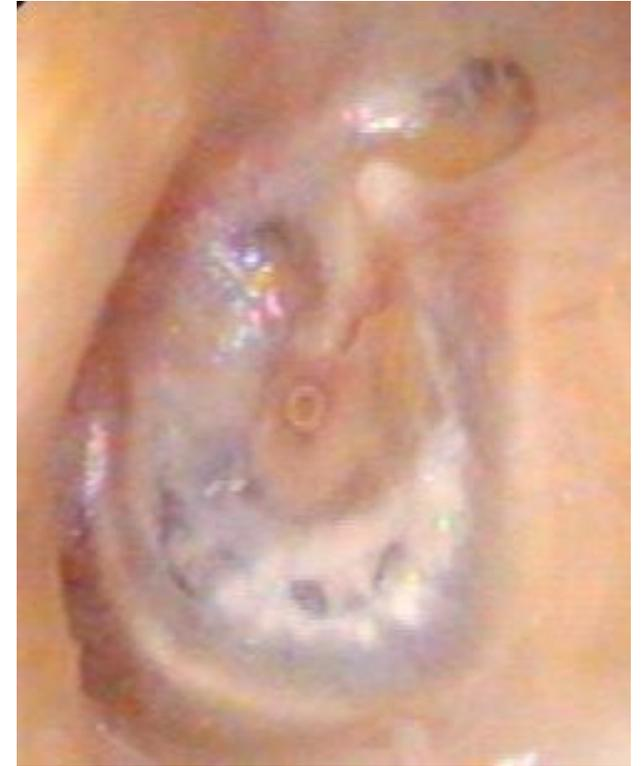

約2年後の鼓膜所見

12. 女性 22歳



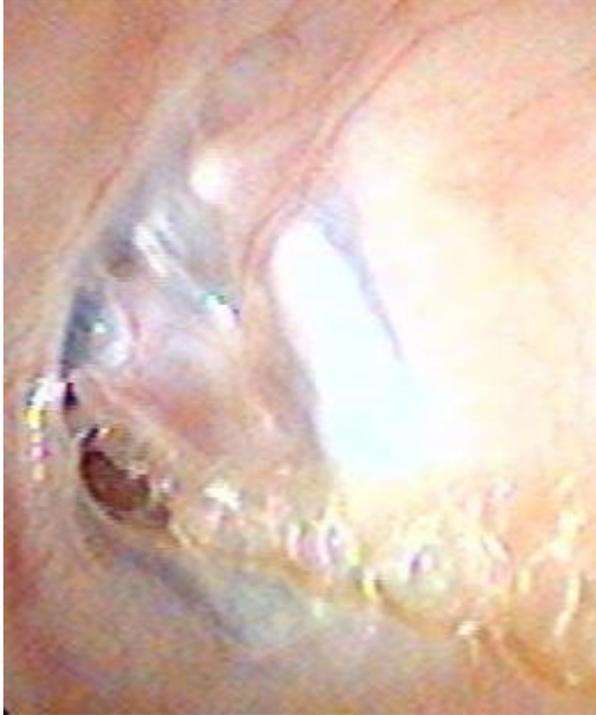

再生前

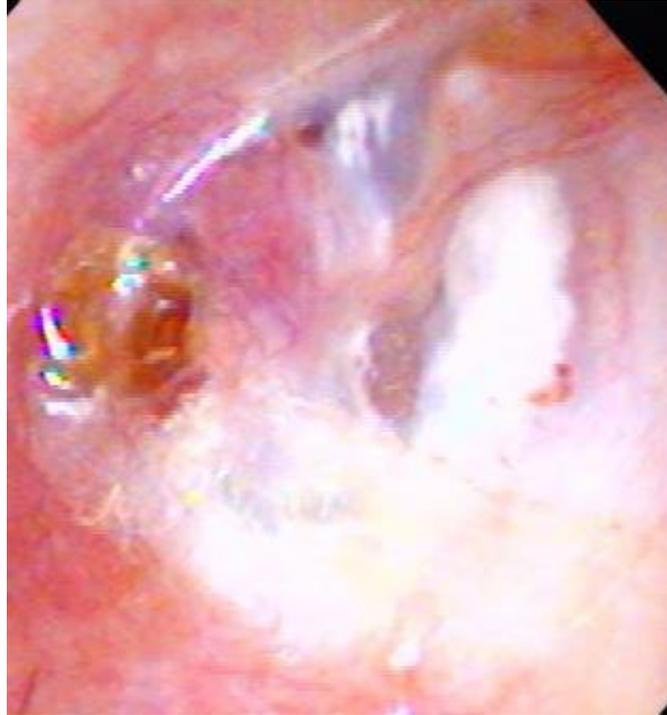

再生術後5日目



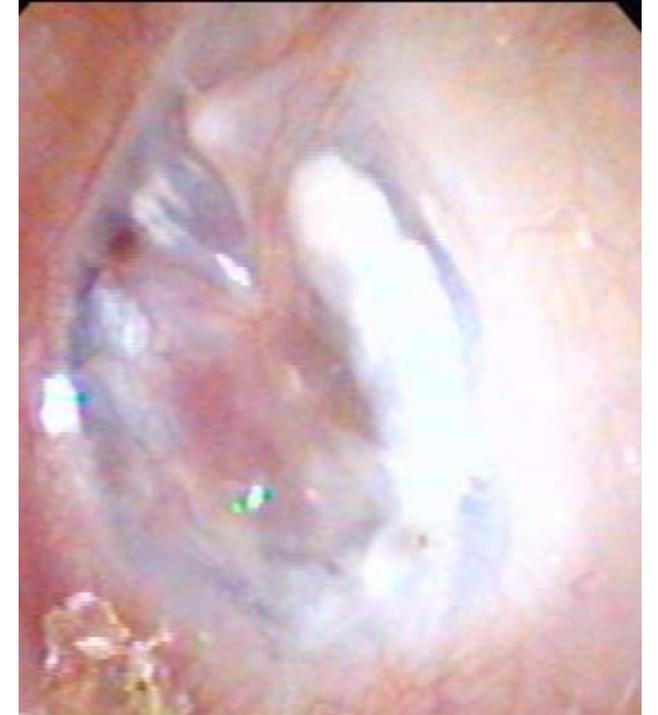

術後40日目の鼓膜所見

13. 男性 70歳



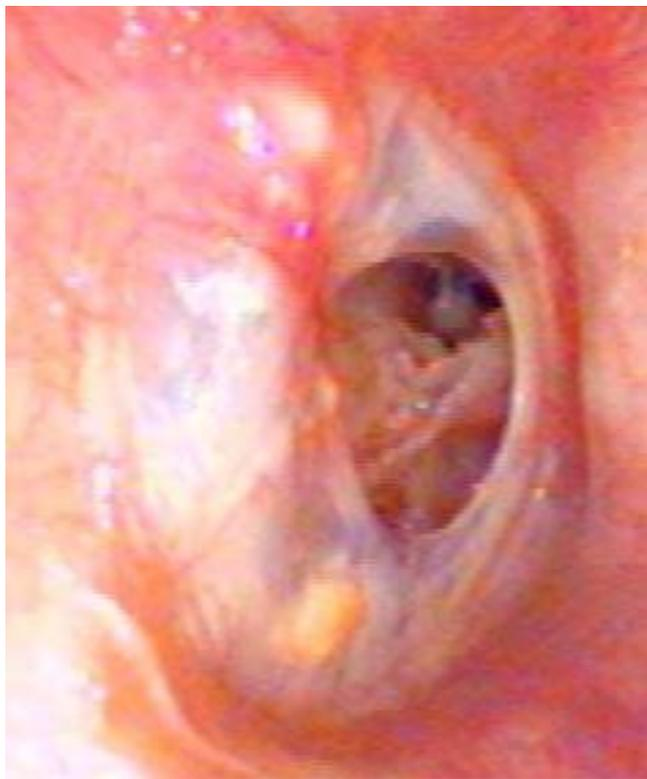

再生前

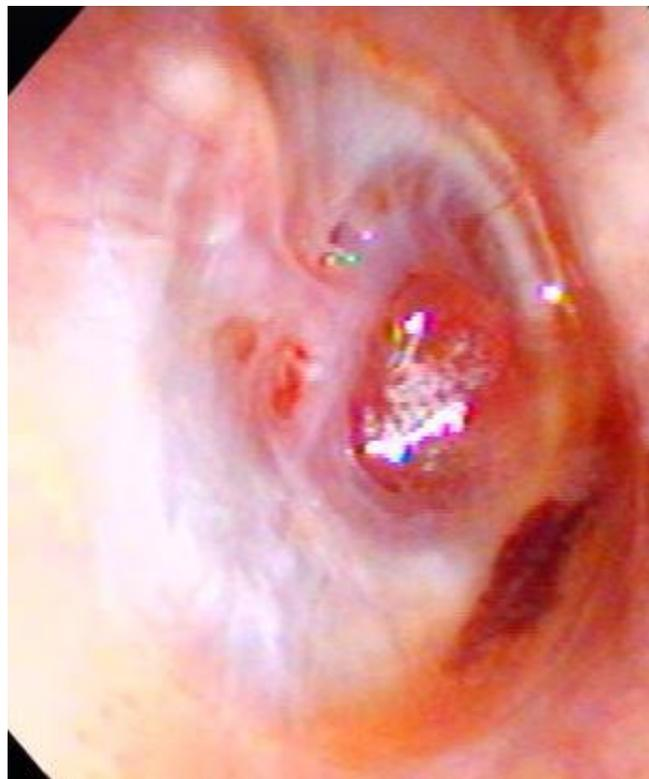

再生術後20日目

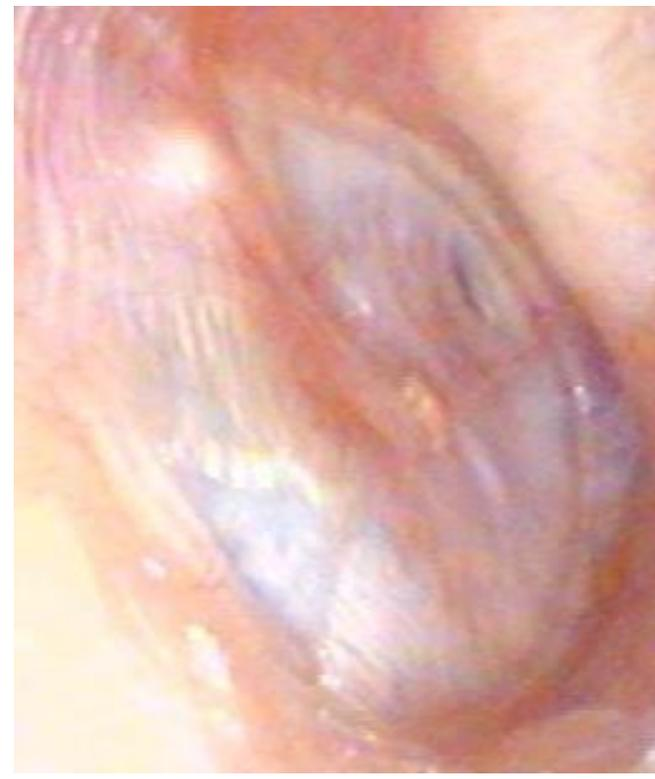

術後62日目

14. 男性 78歳



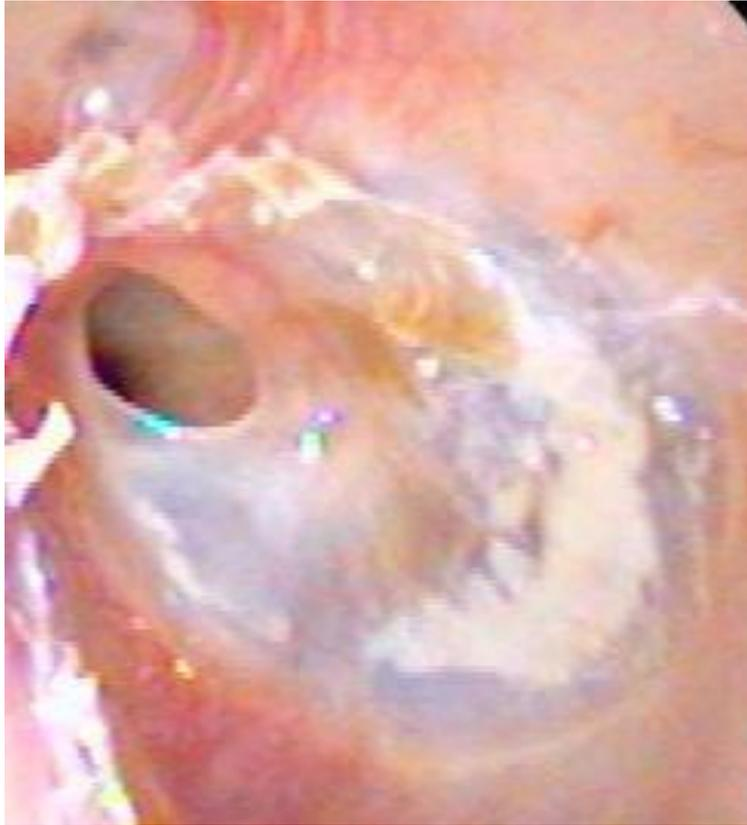

再生前



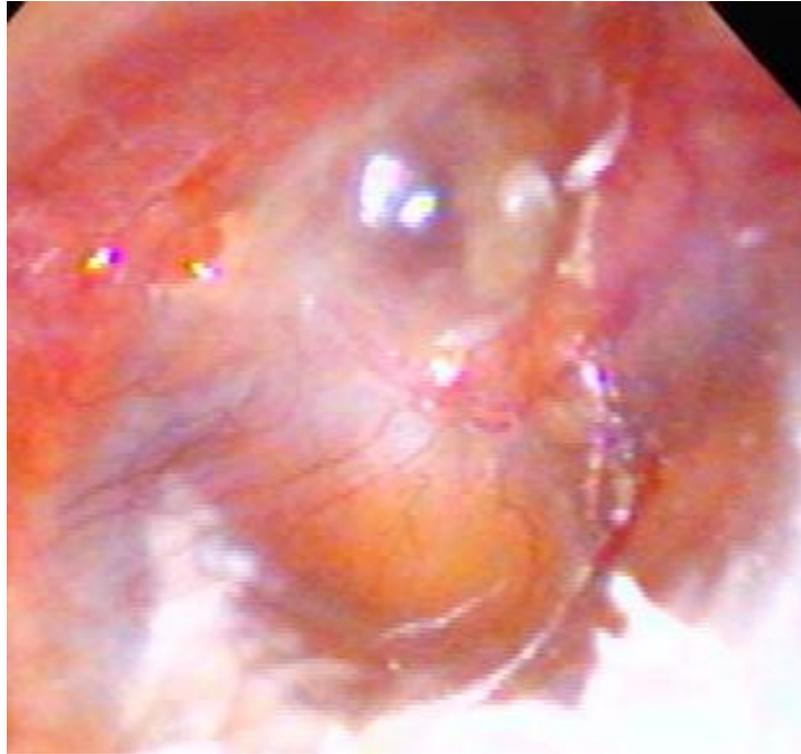

再生術後31日目～滲出性中耳炎再発



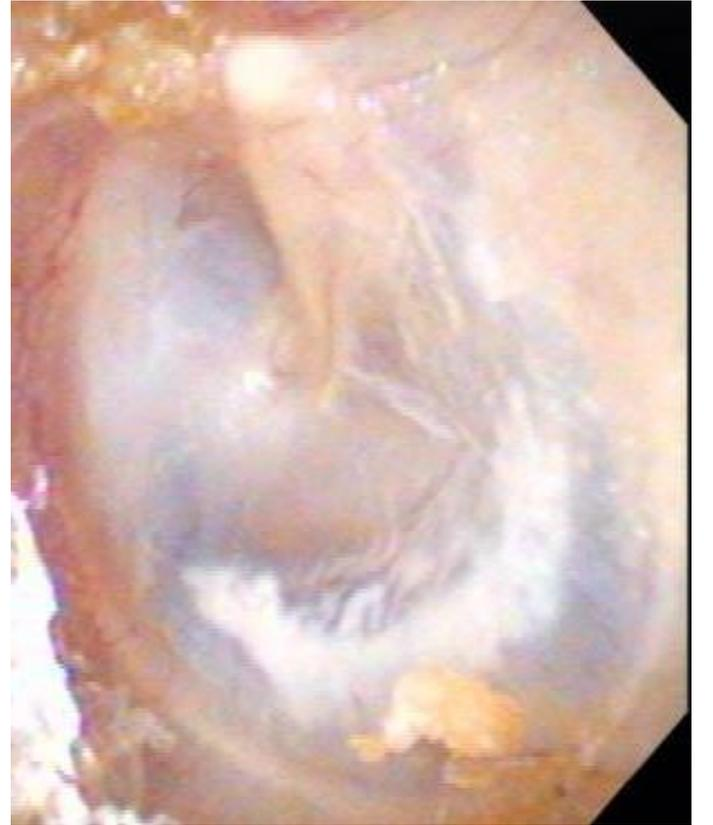

1年3ヵ月後の鼓膜所見

15. 男性 17歳



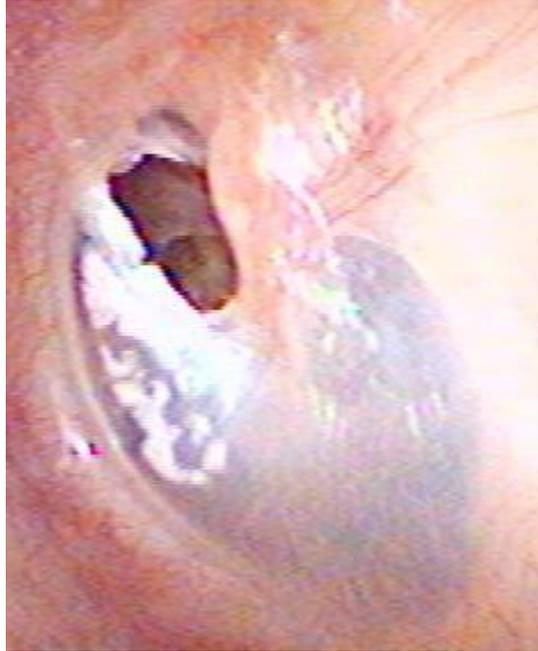

再生前：幼少時に入れた鼓膜チューブが抜けた後も穿孔が残っている例です。



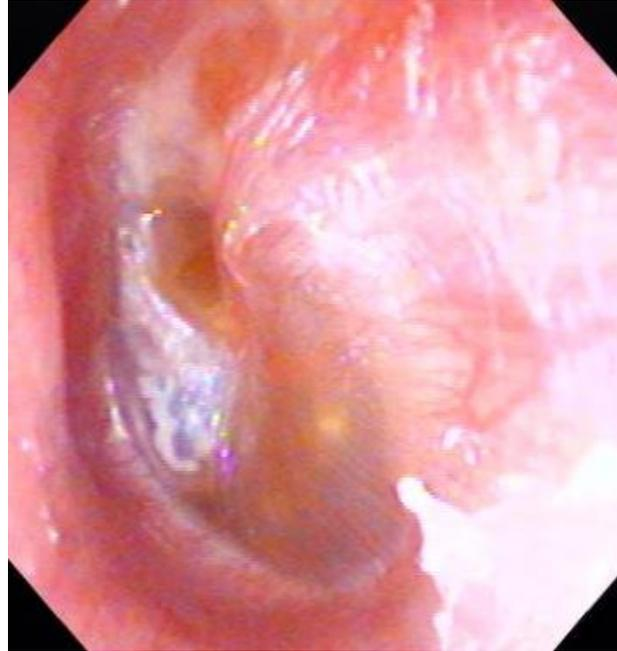

再生術後33日目（耳管通気後）の鼓膜所見

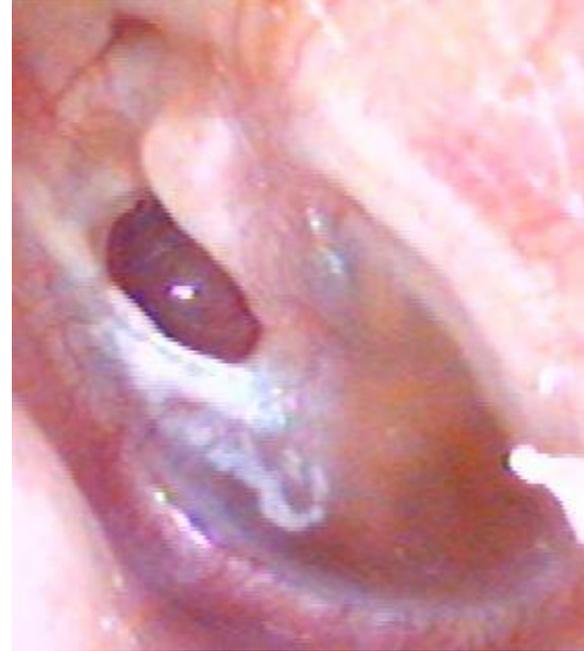

再生術後4ヵ月目：滲出性中耳炎が改善しません。陥没が進み、鼓膜チューブ再挿入を検討。

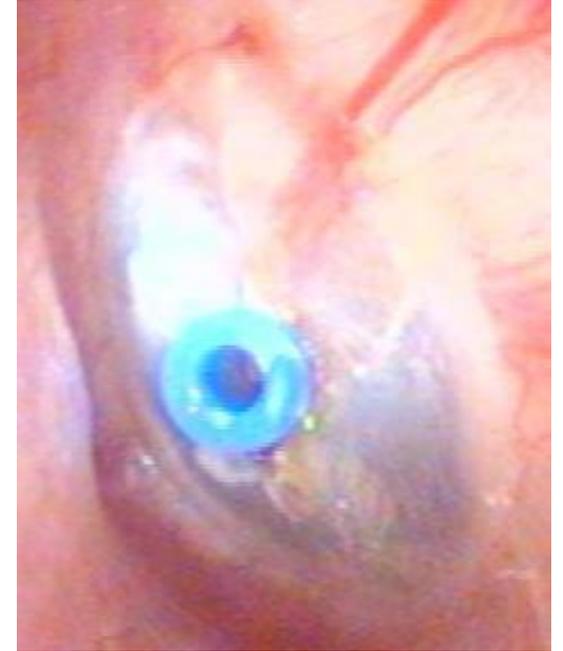

再生術後8ヵ月目：鼓膜チューブ留置中。今も経過観察を続けています。

16. 男性 12歳



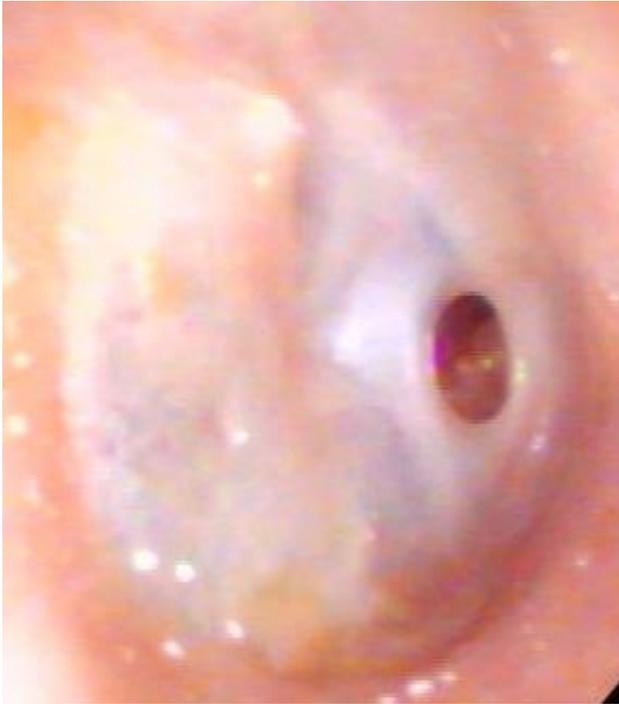

再生前



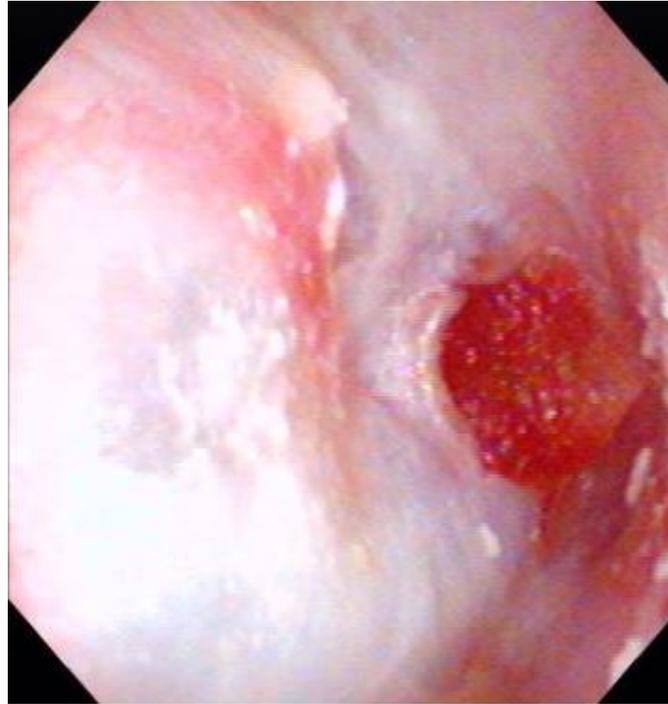

術中所見



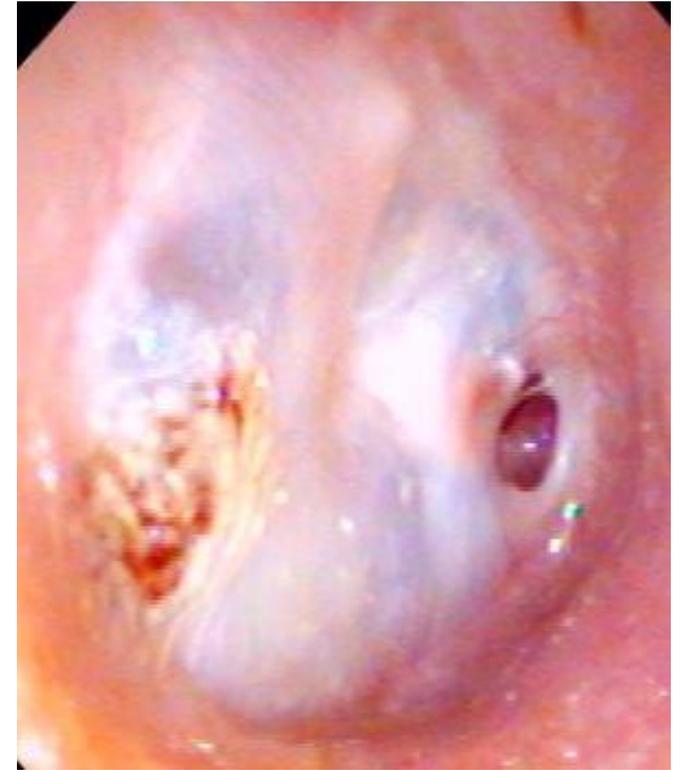

術後74日目の鼓膜所見～穿孔が小さくても鼓膜輪に達していると閉鎖しにくいことがあります。再手術は相談中。

17. 女性 16歳

耳漏が続いている。



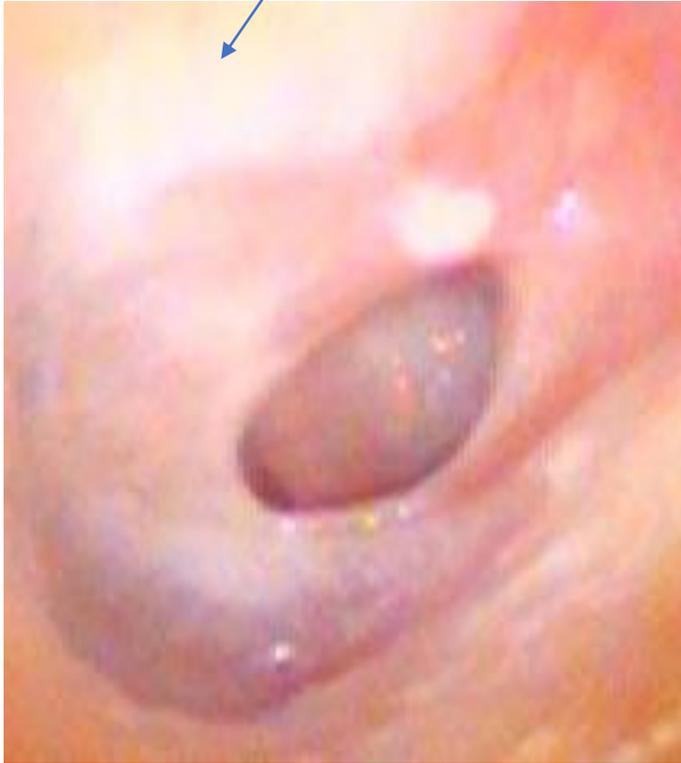

再生前：耳漏が続き、手術を決意。



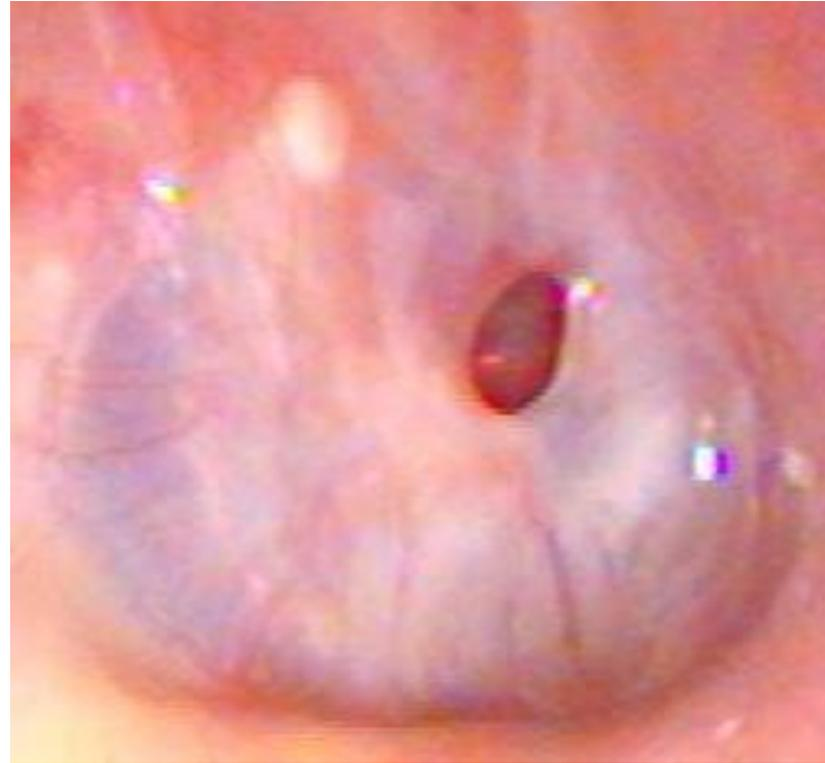

再生術後26日目



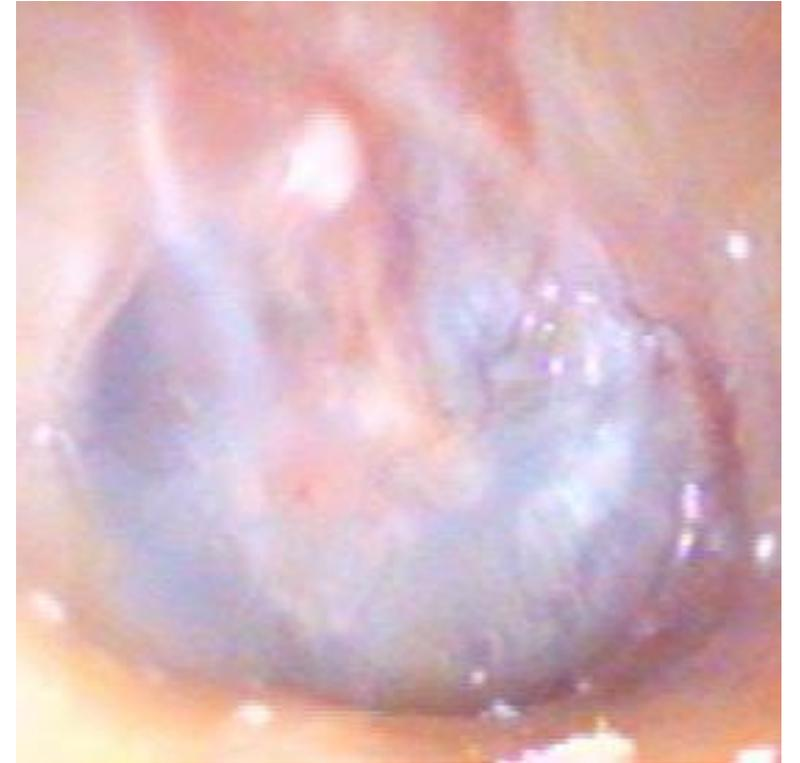

術後約2ヵ月の鼓膜所見

18. 男性 18歳



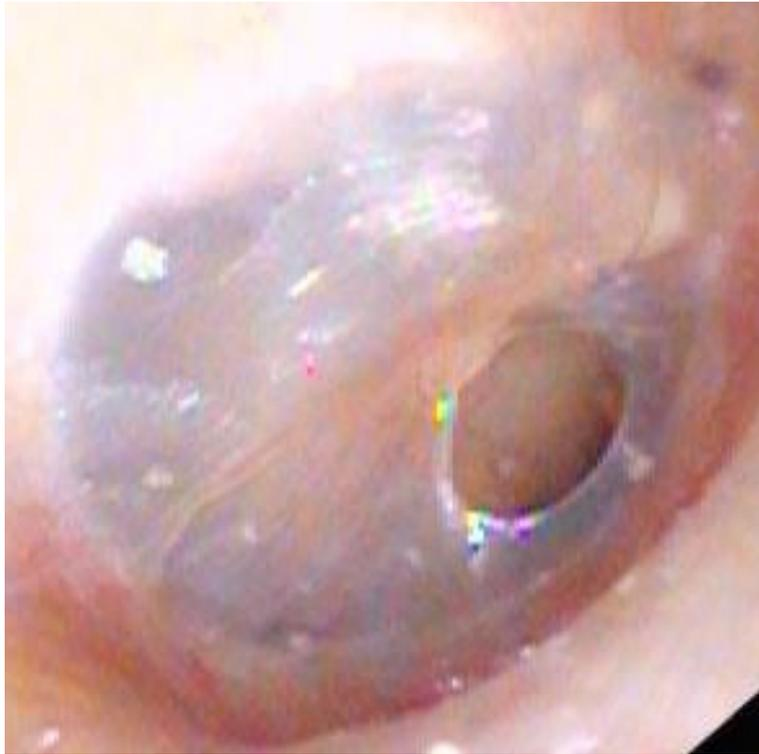

再生前



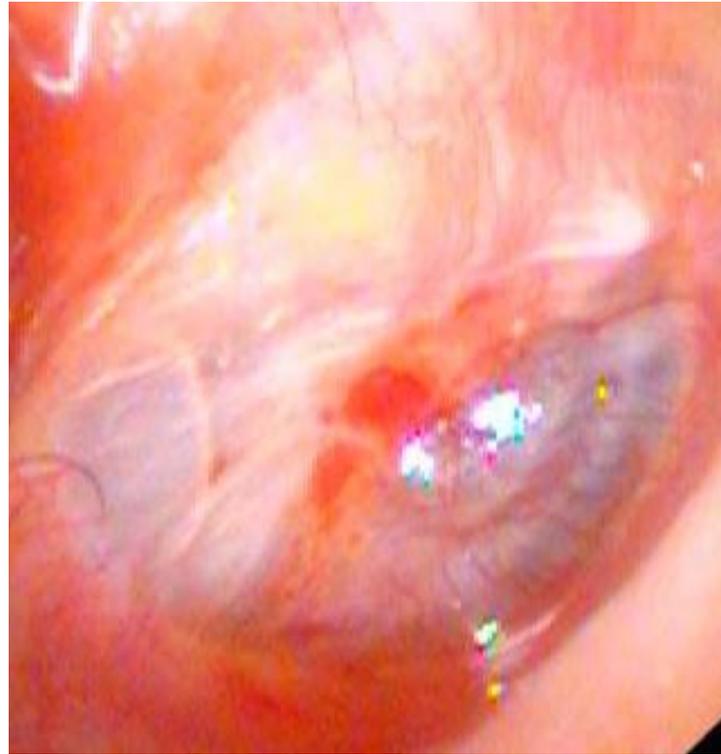

再生術後18日目：滲出性中耳炎再発

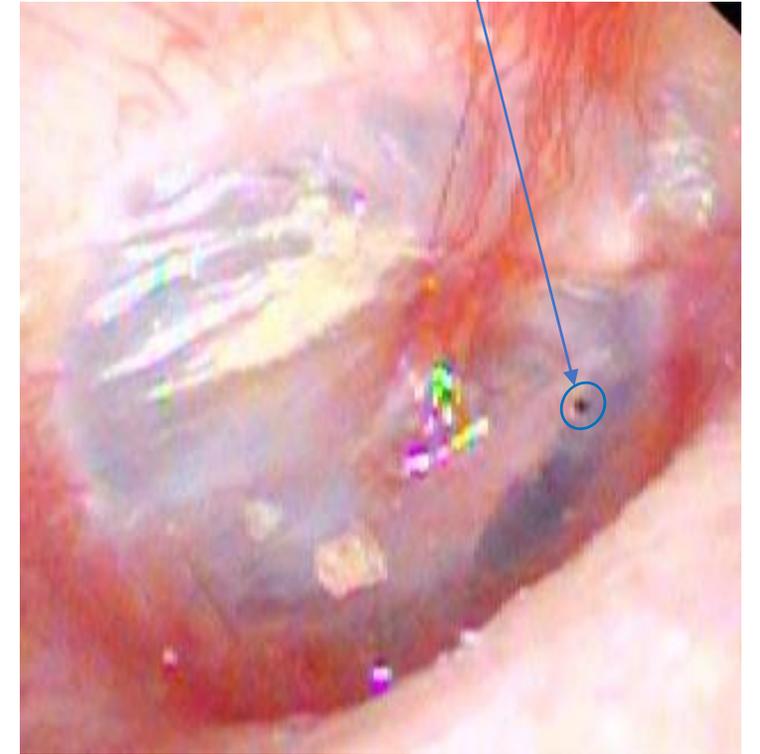

1年3ヵ月後の鼓膜所見：pin hole はあまりに小さく、経過観察中。

19. 男性 18歳



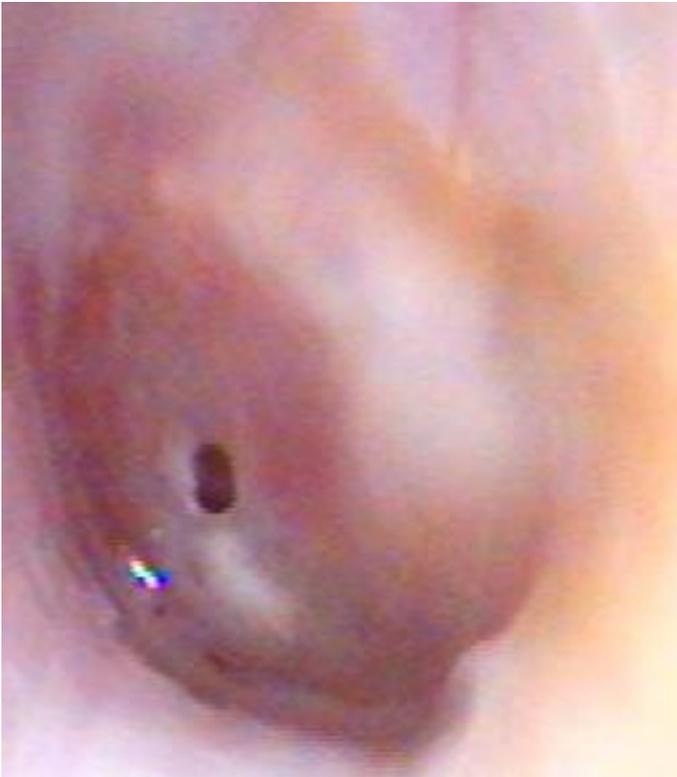

再生前：穿孔は小さいですが耳漏を繰り返すようになり手術を決意。

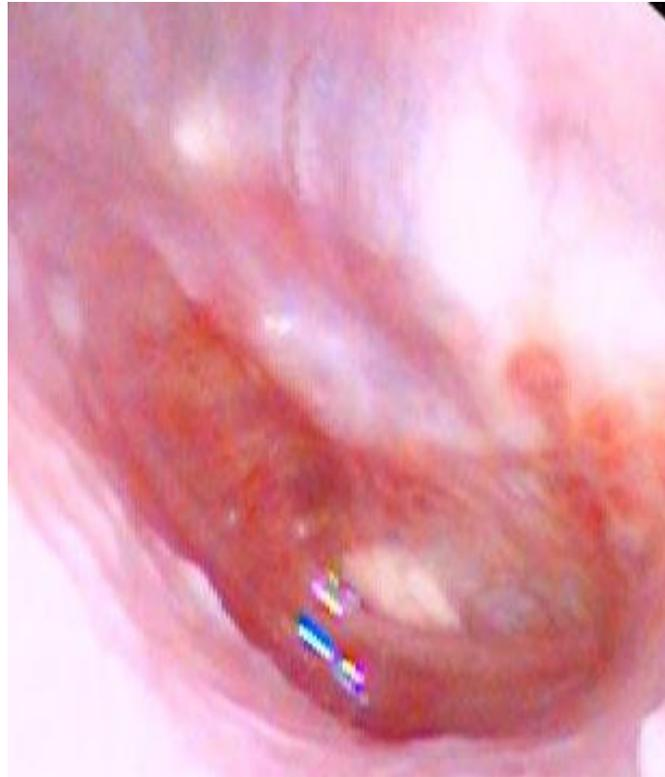

術後17日目の鼓膜所見

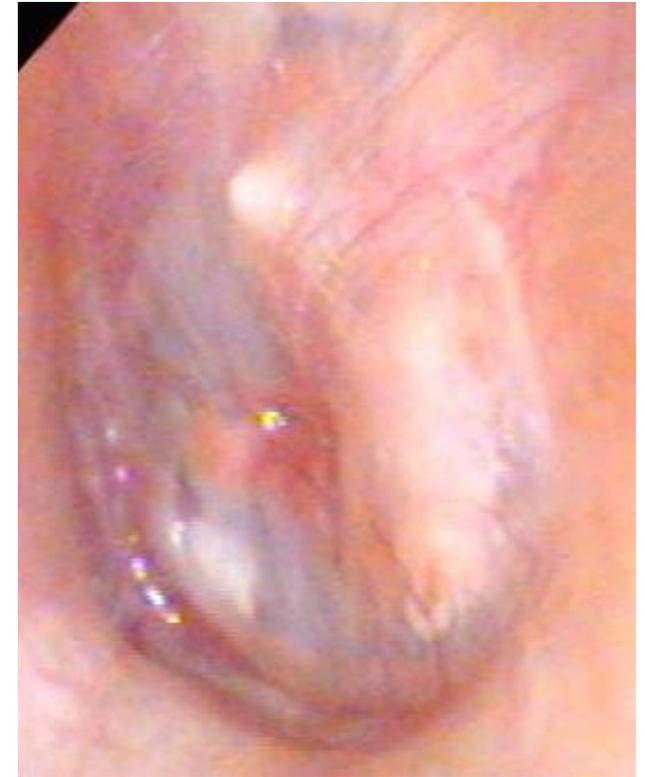

術後3ヵ月目：以後現在に至るまで穿孔が開くことはなく、中耳炎も再発していません。

20. 男性 58歳



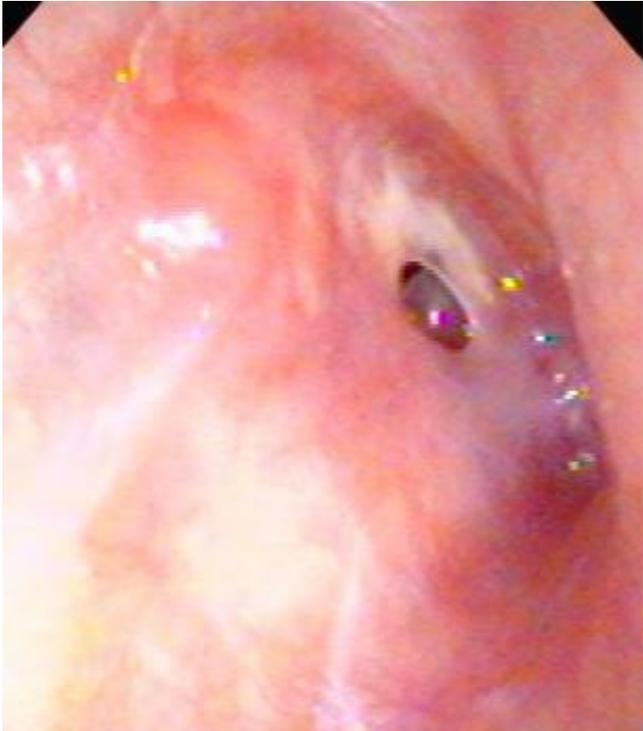

再生前



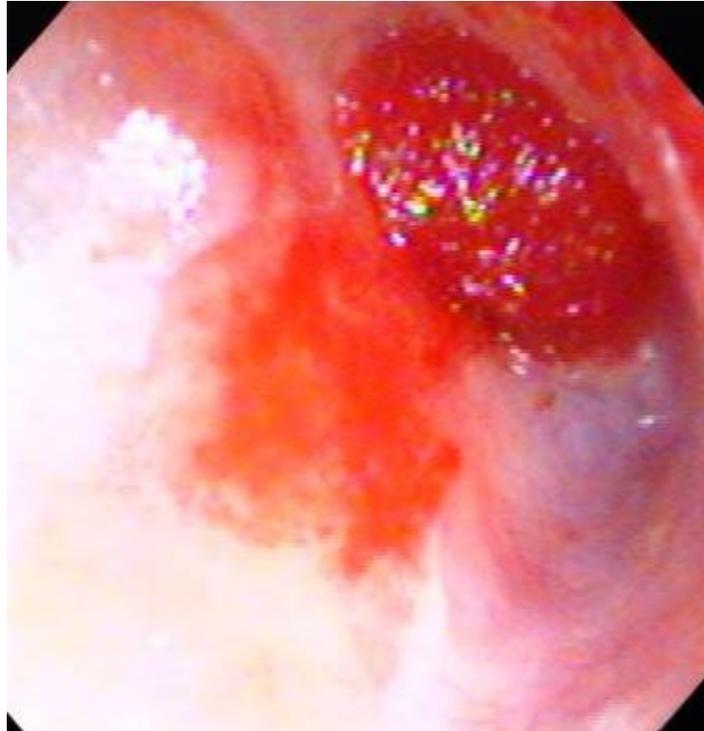

術中所見：ゼラチンスポンジを敷き込んだ直後。スポンジは乾くと縮むので、中央を盛り上げてあります。



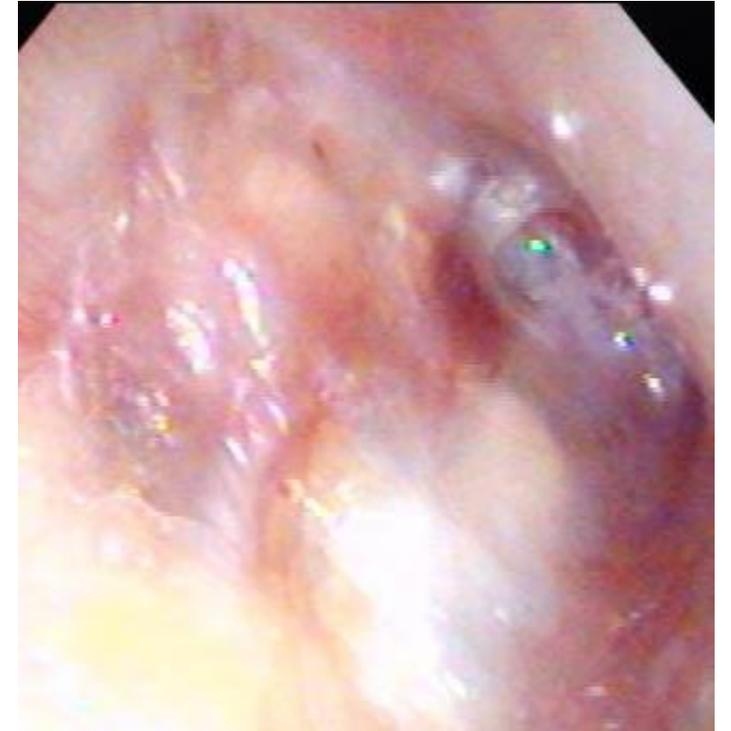

術後4ヵ月目の鼓膜所見